

症例 1

20代女性

2016/2/27 矯正前



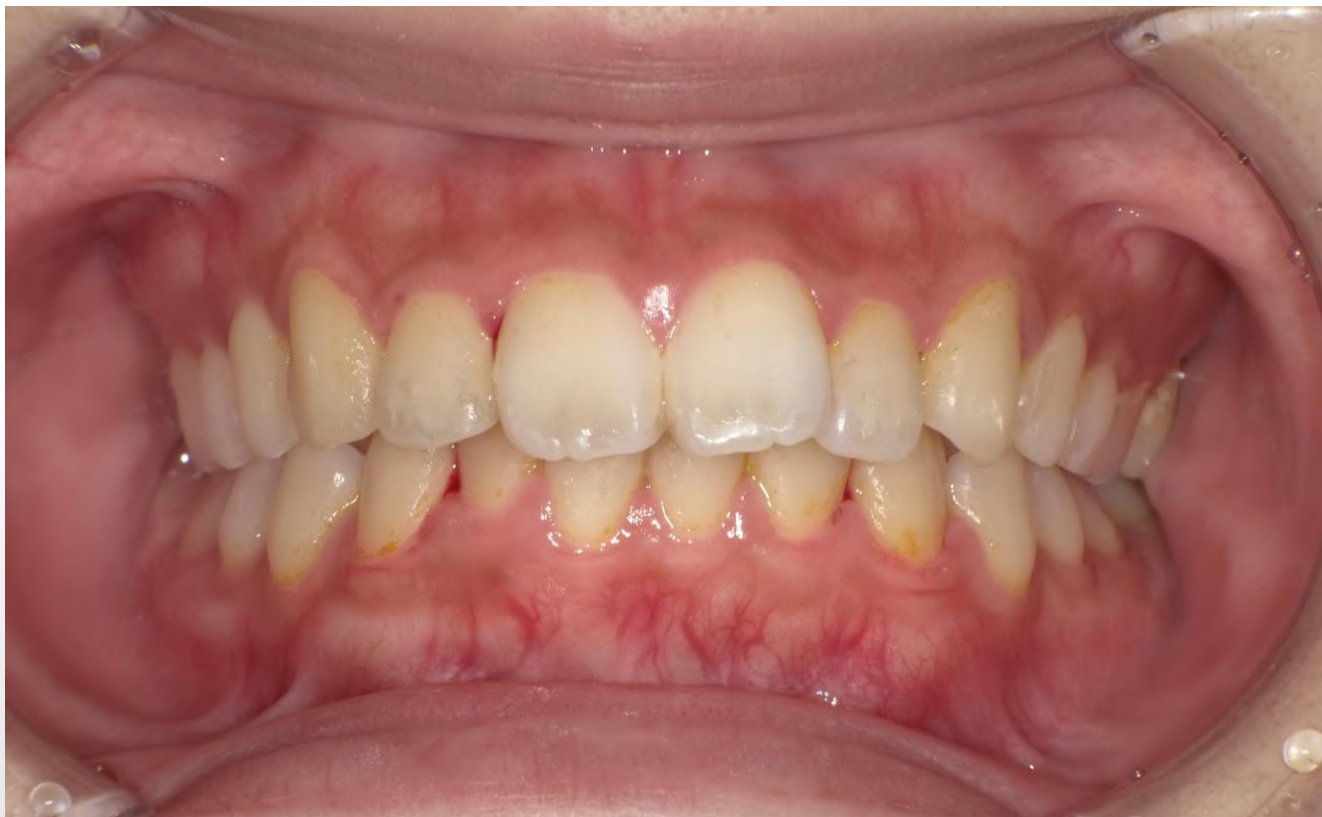

OP- A検査



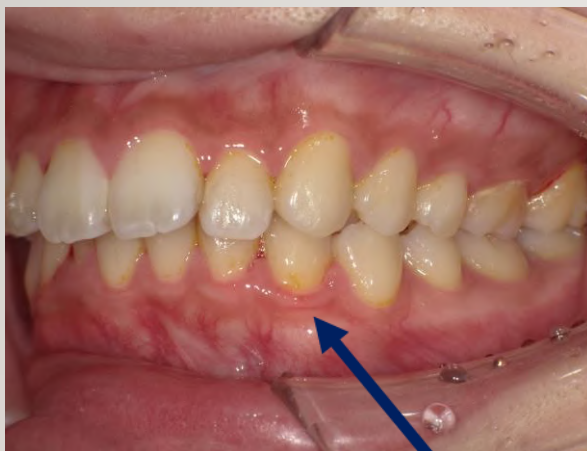

歯肉腫脹



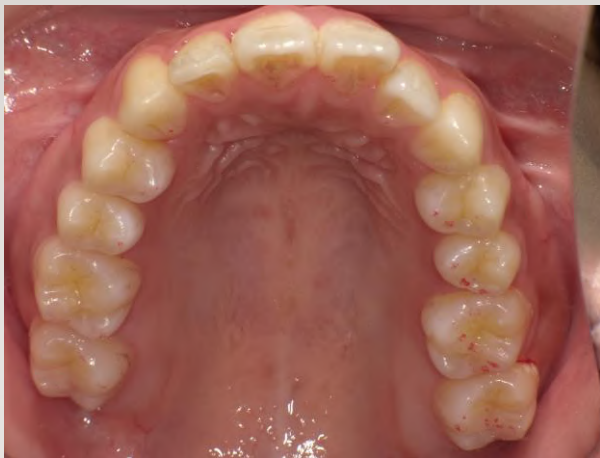

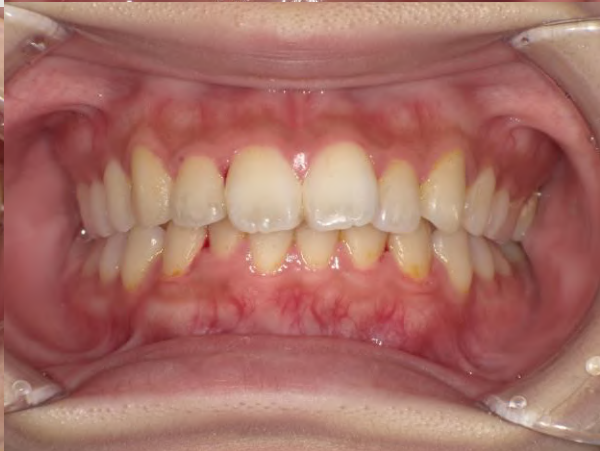

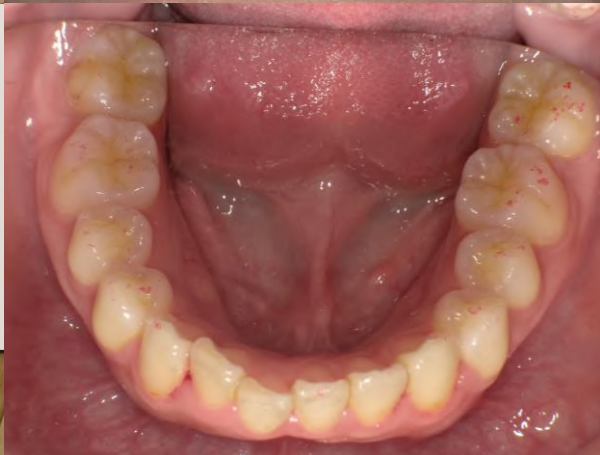

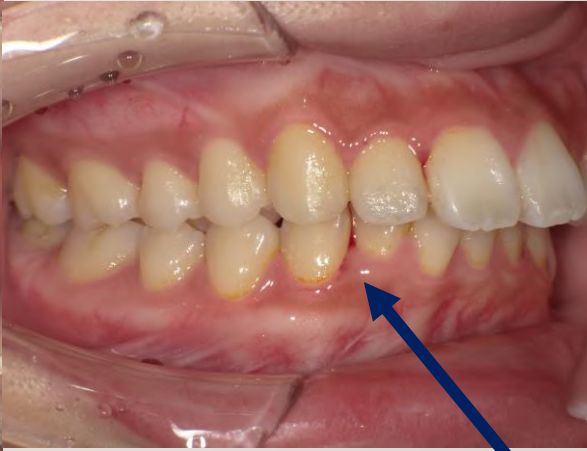

出血、歯頸部に磨き残し



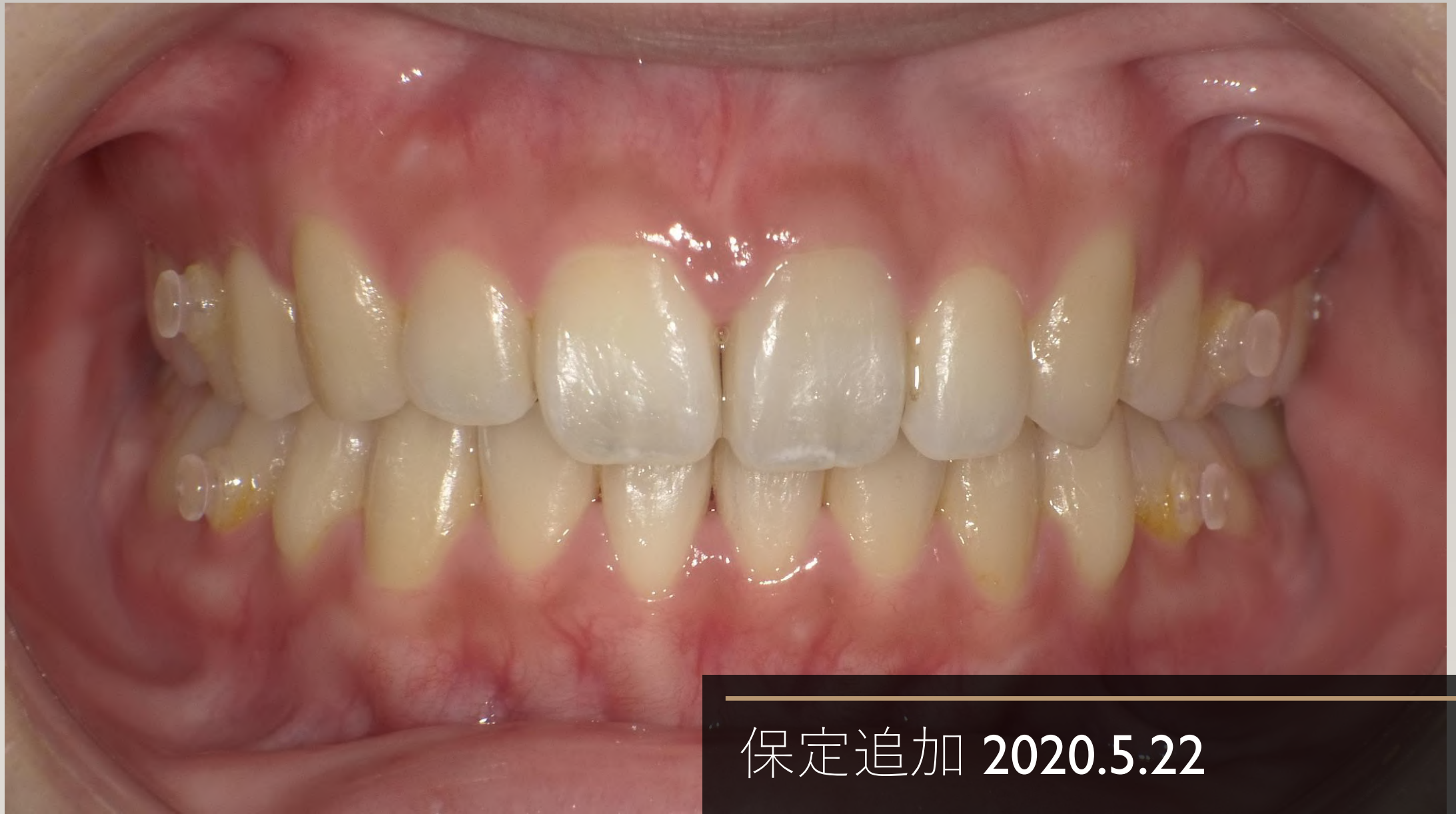

保定追加 2020.5.22

OP- B検査





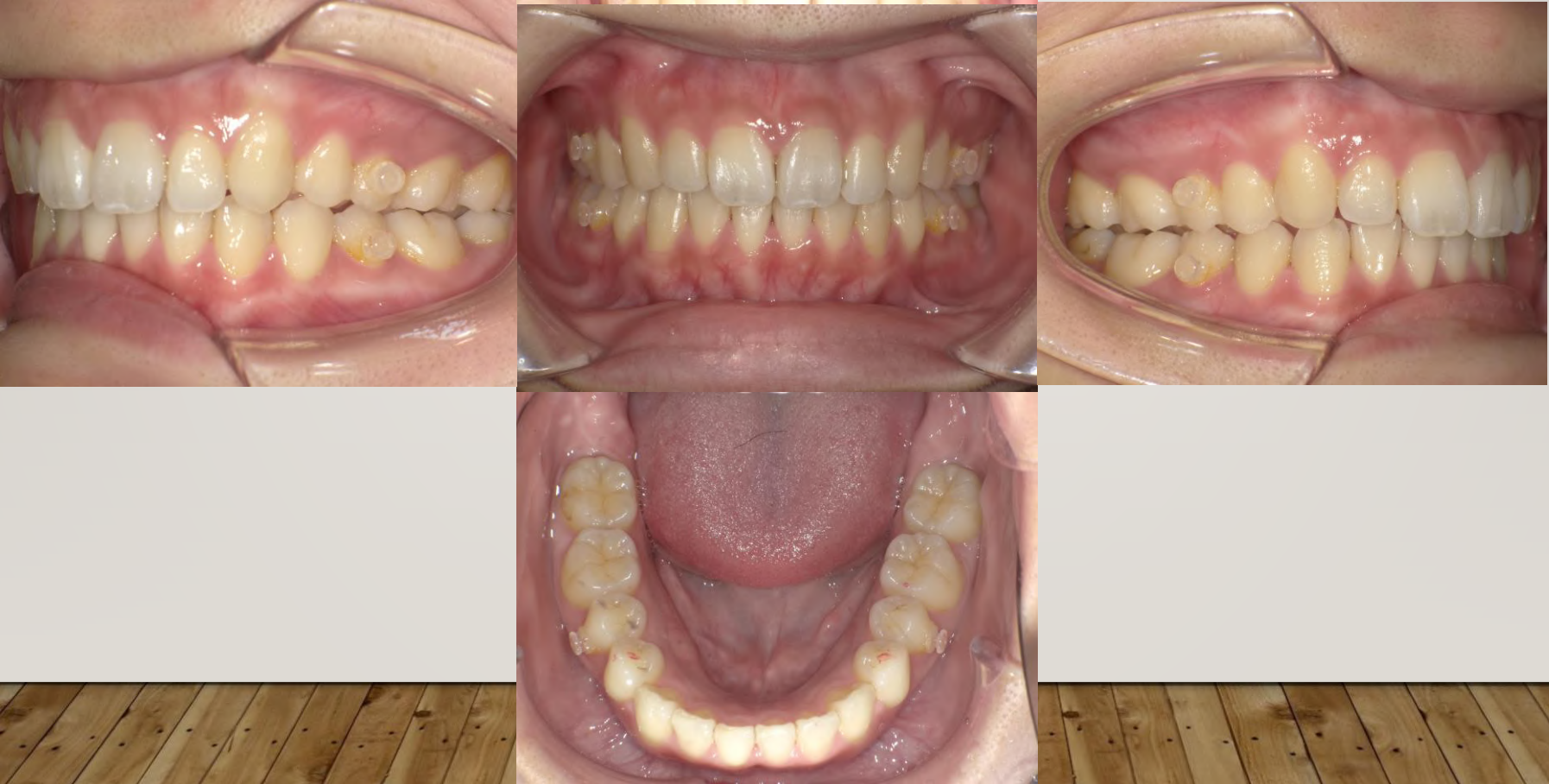

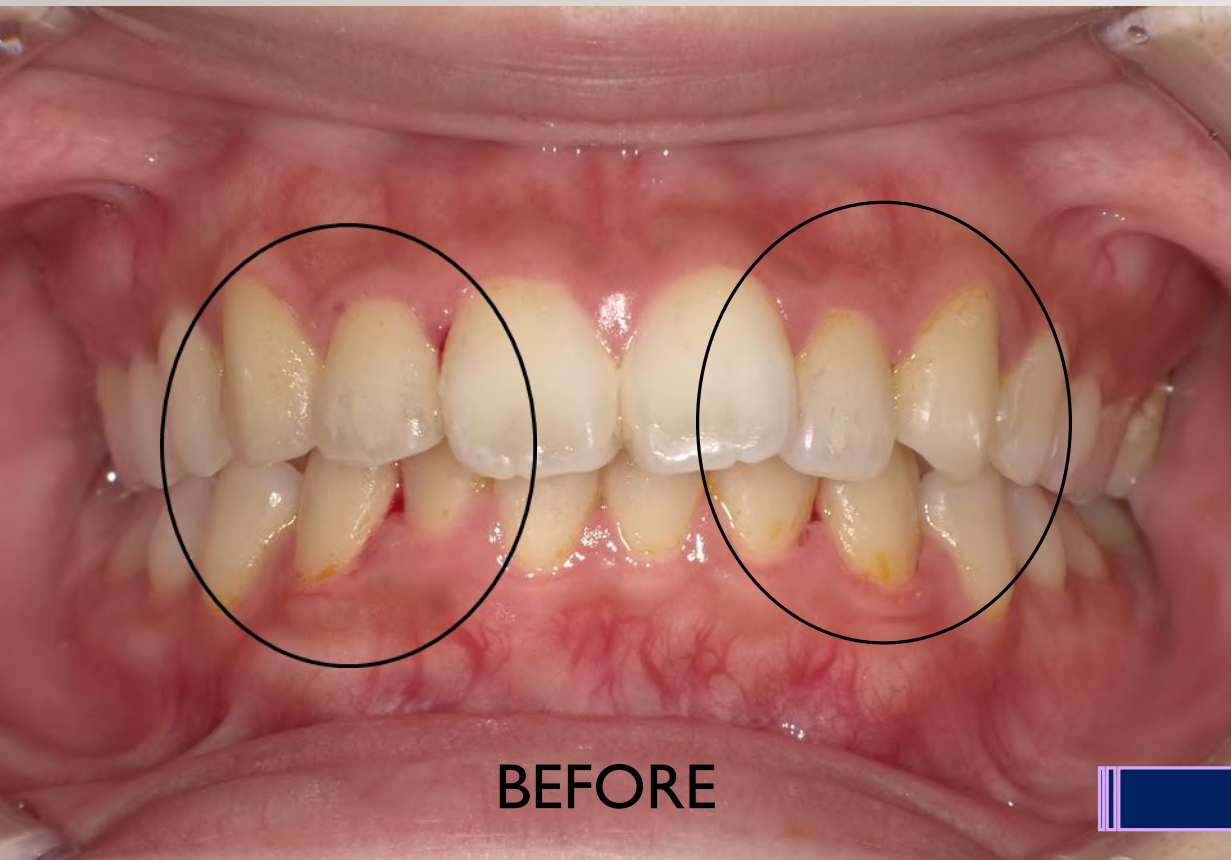

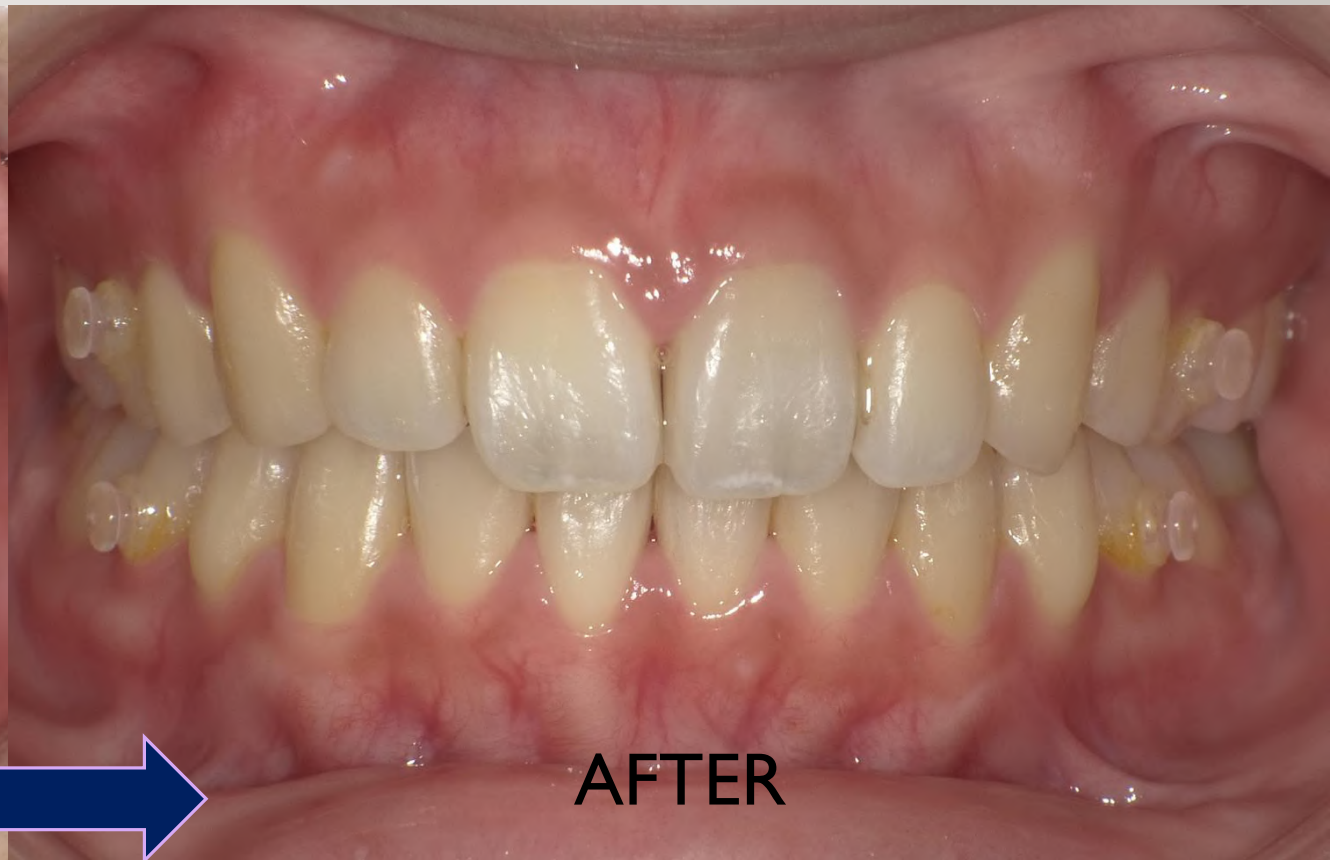

出血部分の減少、PCRの改善、歯肉発赤、腫脹の改善が認められる

PROBING DEPTH

2021/02/24

BOPと 4 mm以上のポケット
トが消失！

2021/02/24		(担当医なし)					(衛生士なし)					(助手なし)					
総歯数: 28歯		PD 0~3 mm: 100.0% (28/28)															
PD平均: 2.4mm (28/28)		PD 4~6 mm: 0.0% (0/28)															
BOP: 0.0% (0/28)		PD 7~ mm: 0.0% (0/28)															
3	3	3	3	2	2	2	2	2	2	2	2	2	2	3			
7	6	5	4	3	2	1	1	2	3	4	5	6	7				
7	6	5	4	3	2	1	1	2	3	4	5	6	7				
3	3	3	2	2	2	2	2	2	2	2	2	3	3				